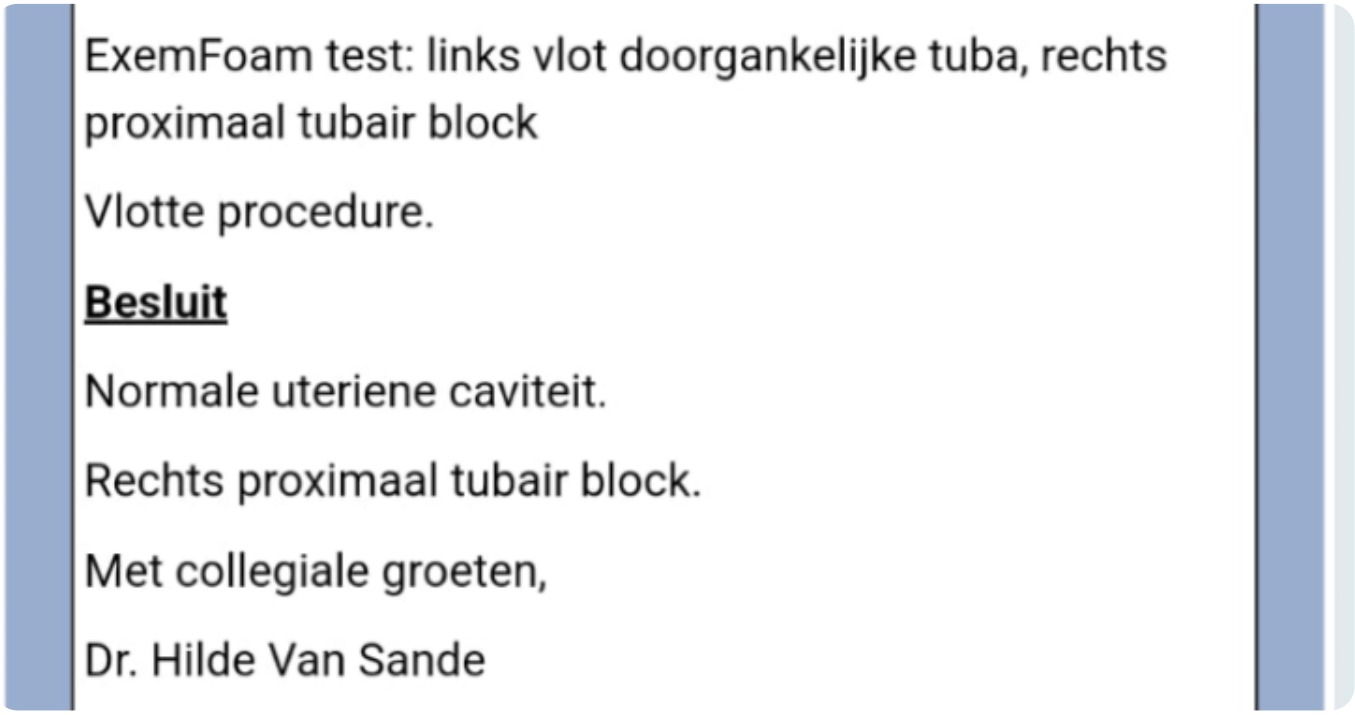

ExemFoam test: links vlot doorgankelijke tuba, rechts proximaal tubair block

Vlotte procedure.

Besluit

Normale uteriene caviteit.

Rechts proximaal tubair block.

Met collegiale groeten,

Dr. Hilde Van Sande

Ivf

Neem de tijd aub om alles te lezen en niet te oordelen

Faites un don sur la campagne de collecte de fonds

Scannez et faites un don

Pointez l'appareil photo de votre téléphone vers le code QR.

Ou rendez-vous sur

steunactie.be/fr/-47687

Campagne organisée par

Emillia Ximenes